

Кейс 12:
Бипротрузия, вторичная адентия

Возраст: 37 лет

Врач: Dra. Brine Mercedes de la Rosa

Диагноз:

- Смещение центральной линии н/ч вправо
- Ассиметричный класс по клыкам и молярам
- Бипротрузия
- Вторичная адентия зубов 2.4, 3.6, 4.6, тремы

Лечение: Металлическая самолигирующая брекет-система Ultra-P (Roth)

- проведено расширение верхнего и нижнего зубных рядов
- устранена бипротрузия и тремы, удален зуб 1.4
- нормализовано соотношение эстетических центральных линий
- рационально распределено место для последующего протезирования и восстановления целостности зубного ряда

Срок лечения: 18 мес.



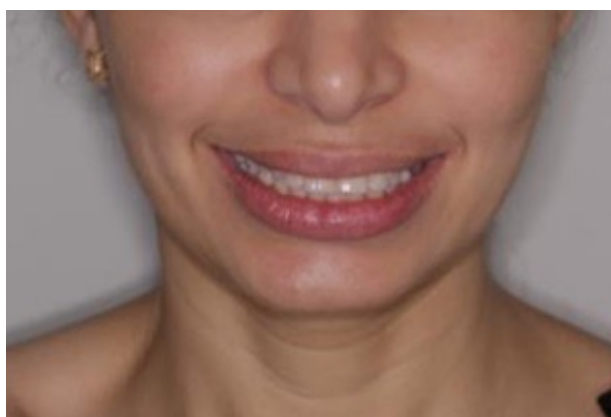

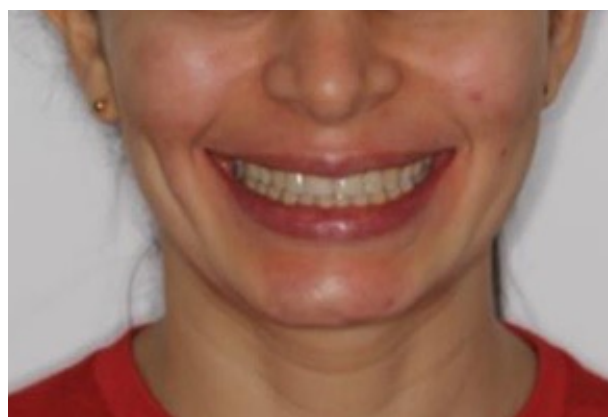

**ИСПОЛЬЗУЕМАЯ
БРЕКЕТ-СИСТЕМА**

Ultra-P (Roth)



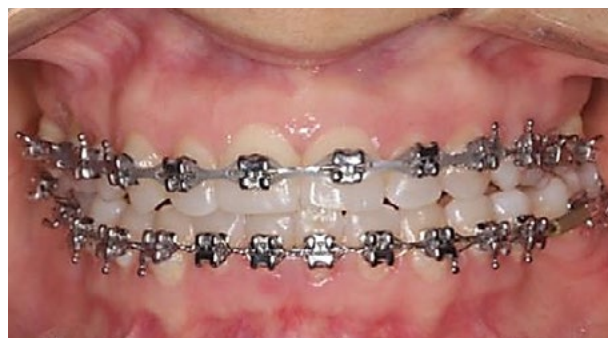

**ИСПОЛЬЗУЕМАЯ
БРЕКЕТ-СИСТЕМА**

Ultra-P (Roth)

ORTHOMETRIC®
Helping the World Smile

ДО



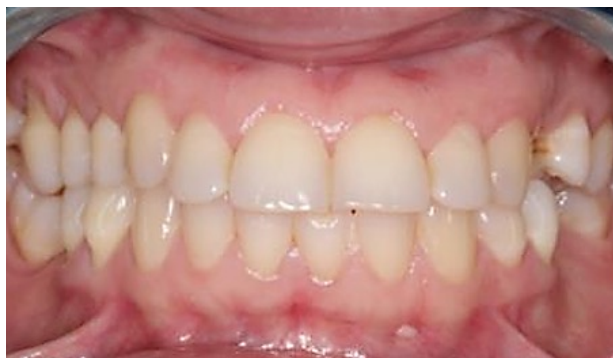

ПОСЛЕ



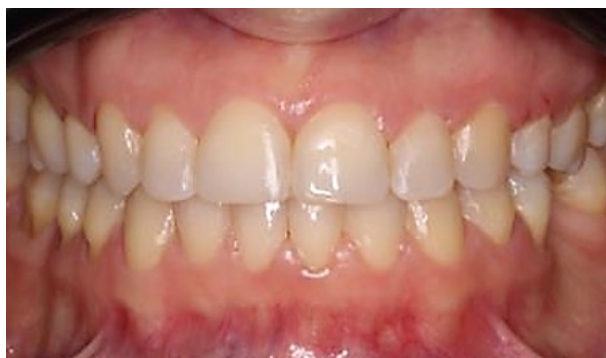

ДО



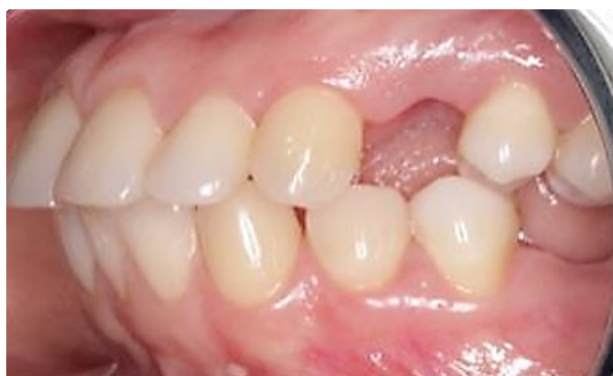

ПОСЛЕ



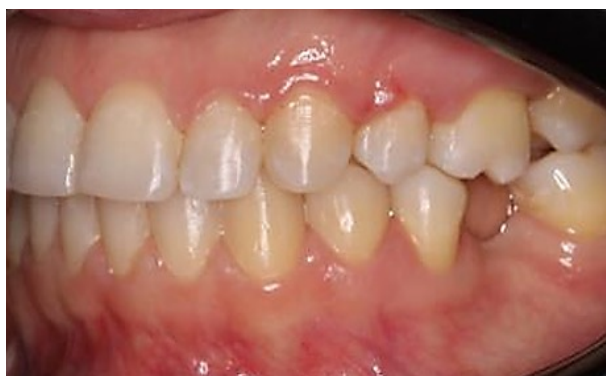

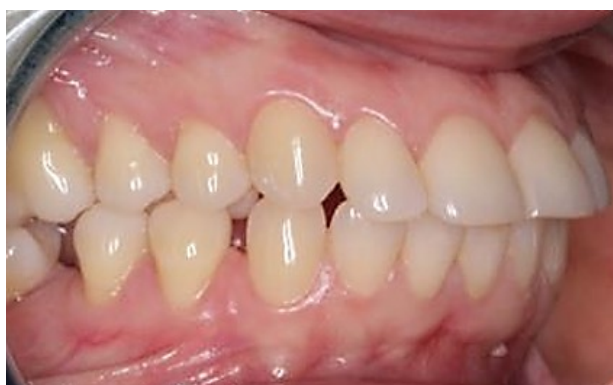

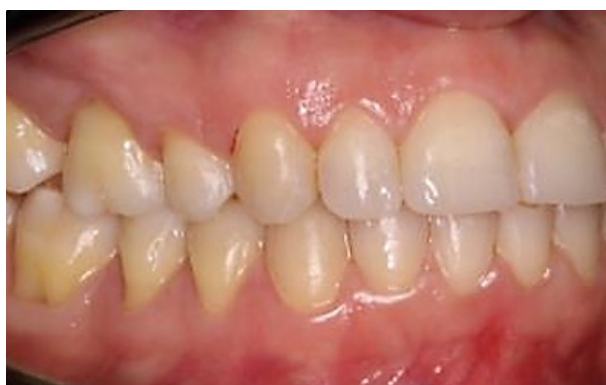

ИСПОЛЬЗУЕМАЯ БРЕКЕТ-СИСТЕМА

Ultra-P (Roth)

ORTHOMETRIC®
Helping the World Smile

ДО



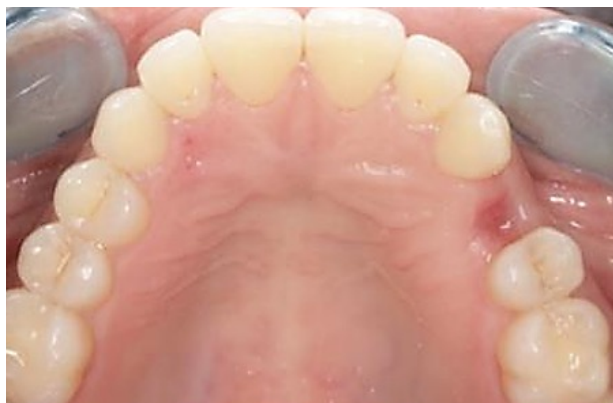

ПОСЛЕ

