

Кейс 6:
Открытый прикус. Бипротрузия

Возраст: 21 год

Врач: Dra. Brine Mercedes de la Rosa

Диагноз:

Бипротрузия, открытый прикус (вертикальная резцовая дизокклюзия). диастемы и тремы.

Лечение: Керамическая самолигирующая брекет-система «ICERAM SLB» (MBT).

- создано физиологичное вертикальное резцовое перекрытие во фронтальном отделе
- устранены тремы и диастемы
- нормализован наклон фронтальных зубов на верхней и нижней челюсти
- проведена реставрация композитными материалами фронтальной группы зубов

Срок лечения: 14 месяцев

ДО



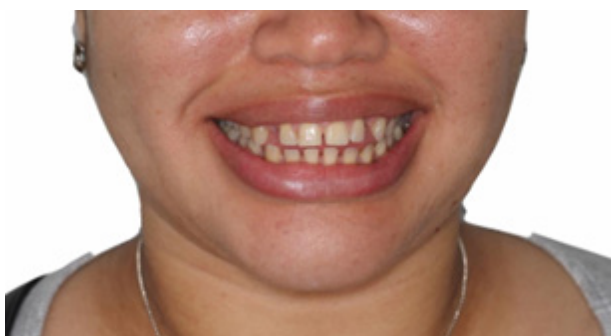

ПОСЛЕ



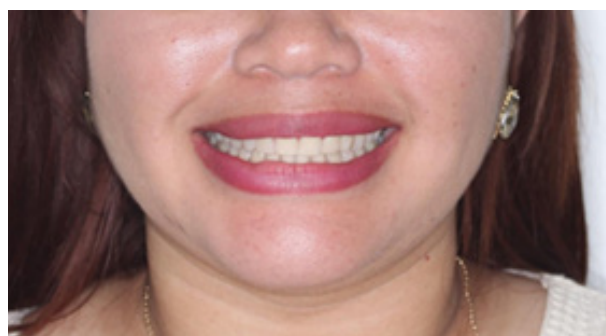

**ИСПОЛЬЗУЕМАЯ
БРЕКЕТ-СИСТЕМА**

«ICERAM SLB» (MBT)



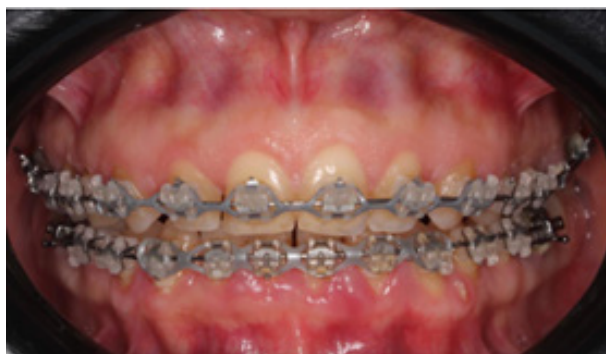

**ИСПОЛЬЗУЕМАЯ
БРЕКЕТ-СИСТЕМА**
«ICERAM SLB» (MBT)

ДО



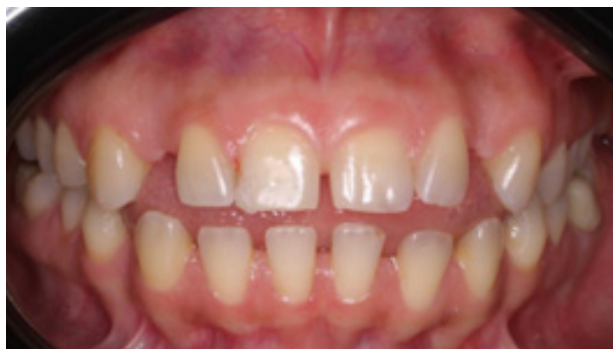

ПОСЛЕ



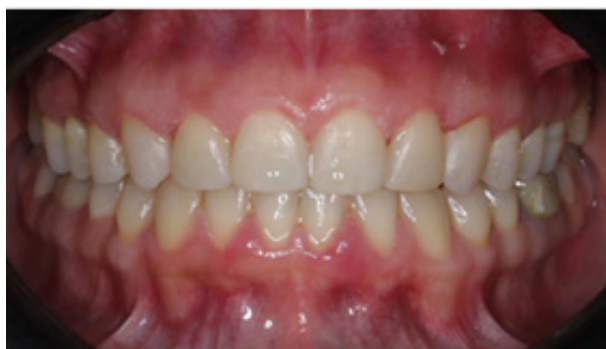

ДО



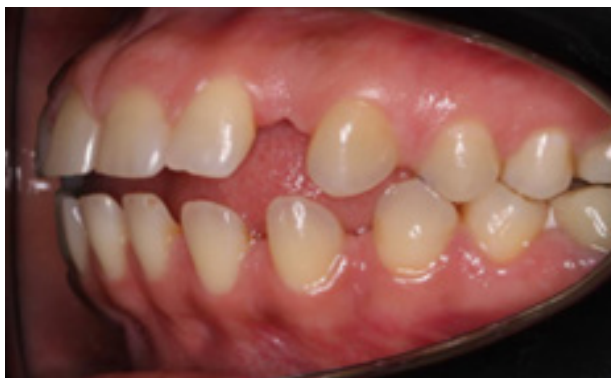

ПОСЛЕ



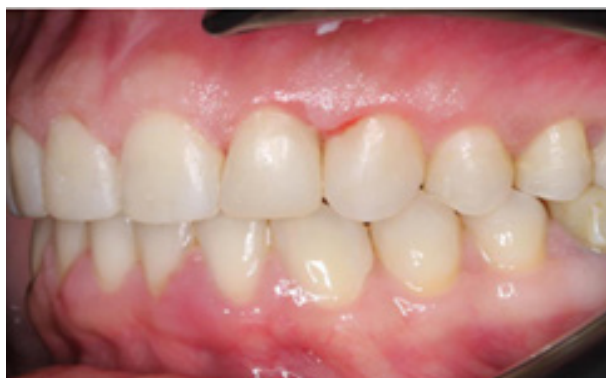

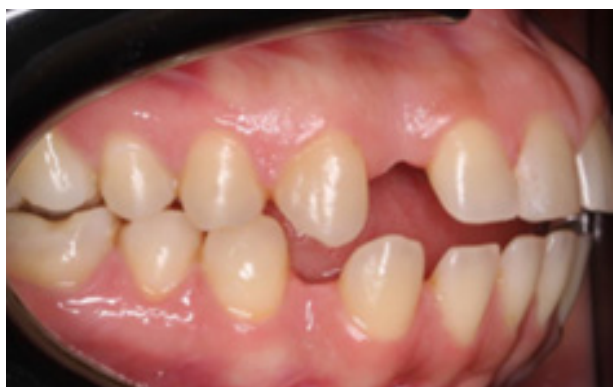

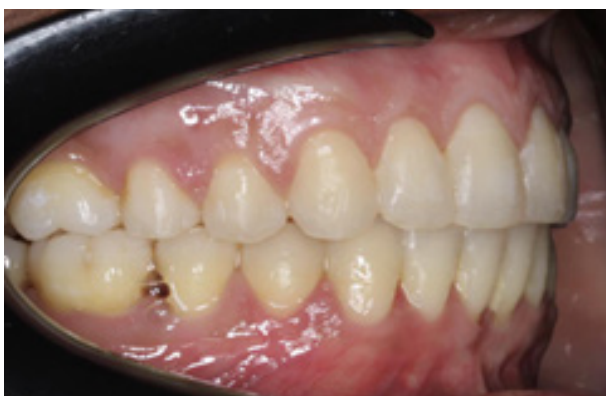

**ИСПОЛЬЗУЕМАЯ
БРЕКЕТ-СИСТЕМА**
«ICERAM SLB» (MBT)

ДО



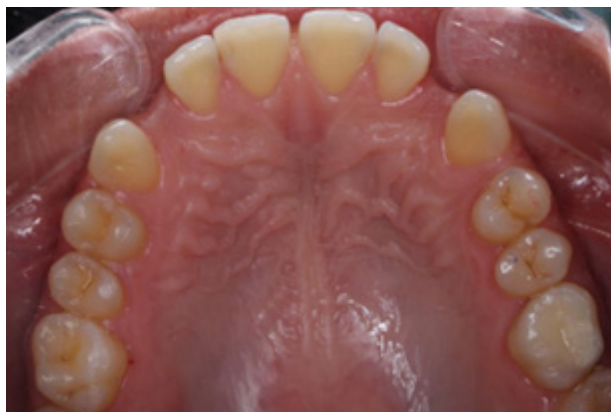

ПОСЛЕ

